



Клинический случай

Врач Сухинина Алла Леонидовна

МЦ «Диагностика плюс» г. Воронеж

Клинический случай (до лечения)



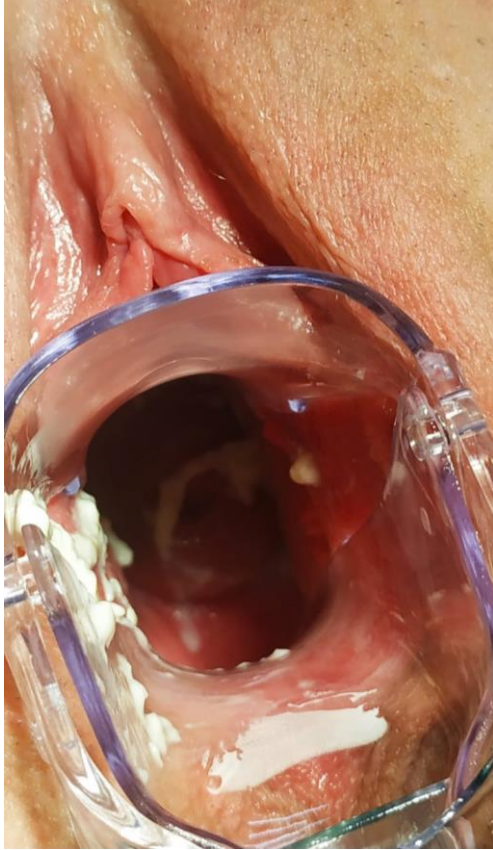

Пациентка А. (34 года) обратилась с жалобами на зуд, жжение во влагалище и области наружных половых органов, творожистые обильные выделения из половых путей.

Пациентке было выполнено микробиологическое исследование отделяемого из половых путей.

Результат б/посева влагалищных выделений – массивный рост грибов *Candida albicans*/

Ds: Вульвовагинальный кандидоз острое течение.

Клинический случай (обследование)



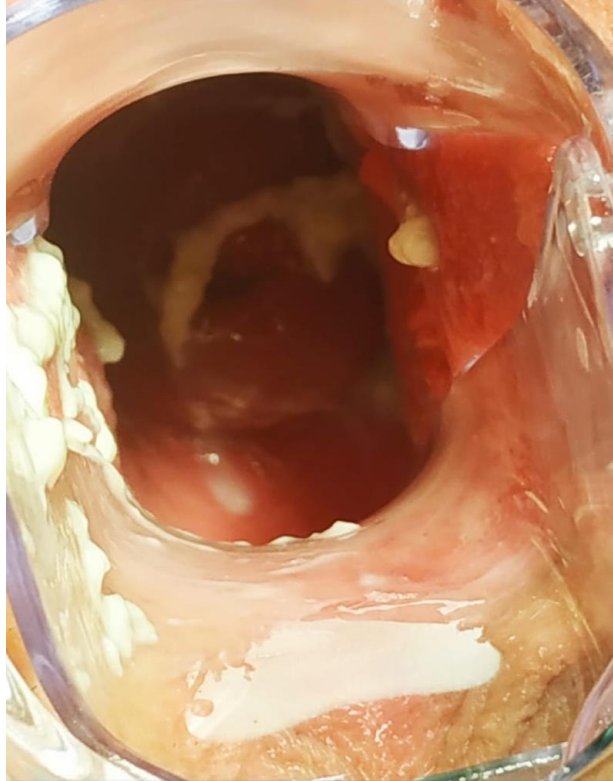

Медицинский центр «Диагностика Плюс»
 Московский пр. 11 + 4731 2719191 ул. Лермонтова, 9 + 2775280 ул. Бунина, 3 в. + 2474732
 ул. Лыскова, 24 + 2264881 ул. Коммунаров, 1 + 2730065 ул. Колотилкина, 12 + 2531887
 ул. Лыскова, 78 + 2255035 ул. Пушкинская, 10 + 2200750 ул. 25 Января, 72 + 2234232
 ул. Лыскова, 22 + 2801220 Ленинский пр. 20 + 2410743

Пациент: **А** Год р.: 1988 Пол: **Ж** Код: **25.11.22 - 8079**

Отделение микробиологических исследований

ИССЛЕДОВАНИЕ	РЕЗУЛЬТАТ
БАК посев на CANDIDA	
Место взятия биоматериала	влагалище
Грибы Candida	C. albicans
Степень роста	массивный рост КОЕ
Чувствительность к АБ Fungist	
Выделенный М/О	C. albicans
5-fluorocytosine	S-чувствит.
Amphotericin B	S-чувствит.
Miconazole	S-чувствит.
Ketoconazole	S-чувствит.
Itraconazole	S-чувствит.
Fluconazole	S-чувствит.
Хлорамфеникол	S-чувствит.

Дата: **25.11.22** Врач: *[Подпись]*
 Общество с ограниченной ответственностью
 Клиника «Диагностика Плюс»
 г. Воронеж, ул. 25 Января, 7
 ДЛЯ МЕДИЦИНСКИХ ДОКУМЕНТ

01 Дек 2022 ГИНЕКОЛОГ
 Жалоба охарактеризована: зуд, покраснение во влагалище и отп. мазки, посевы отрицательны, вторичные, единичные препараты не попутно
 ПМ 28.11.22, в срок
 диагноз: кандидоз влагалища
 Candida albicans
 ДС: вагинальный кандидоз
 отпр. мазки (НЗТЗ)
 = рч св. «Таргемедорт» (Хлорамфеникол) 1 таб. 1 раз в день x 10 дней
 = пр. оз. ваг. кандидоза 100 мг
 по 1х1/9: 1 → 4 → 7 дней
 = рч св. вагинальный кандидоз 1000000 ME: по 1 таб. 1 раз в день x 10 дней

Следующая явка: 10 декабря для контроля лечения
 О состоянии здоровья, плане обследования, лечения и информирован(а), с назначениями согласен(а) *[Подпись]*
 Врач: *[Подпись]*

Клинический случай (лечение)



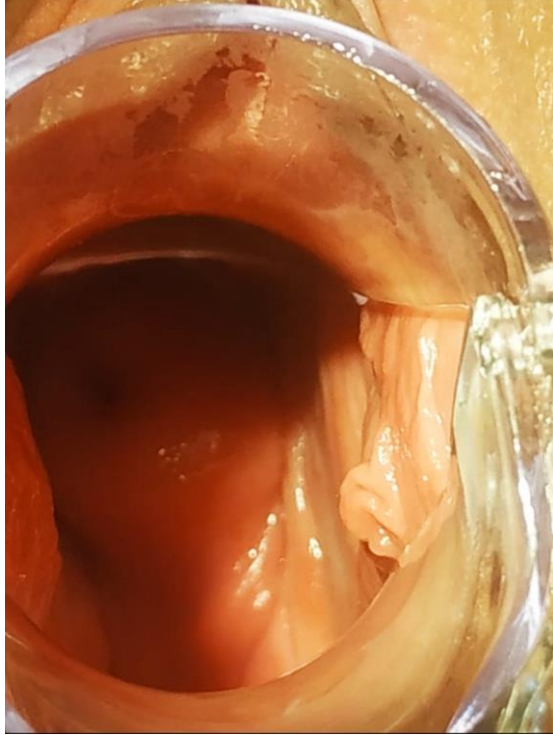

Пациентке рекомендовано лечение:
рv *Таржисфорт* (интравагинально, ежедневно
1 раз в день) — 10 дней, per os *Флуконазол*
(по 1 капсуле (150 мг) 1 раз в день) — 7 дней
и рr *Генферон* (свечи по 1*2 раза/день) — 10 дней.

По завершении курса лечения пациентка
отметила исчезновение симптомов
и клинических проявлений.

Заключение

- Таржифорт – эффективный препарат для лечения Вульвовагинального кандидоза с острым течением.

Медицинский центр «Диагностика Плюс»
Московский пр. 11, т. (473) 2219191, ул. Кирова, 9, т. 2775280, ул. Бушулова, 3 б, т. 2474733
ул. Лизюкова, 24, т. 2864961, ул. Комарова, 8а, т. 2709065, ул. Колыбельская, 12, т. 2531897
ул. Лизюкова, 78, т. 2250035, ул. Пушкинская, 10, т. 2205750, ул. 25 Января, 72, т. 2239232
ул. Лизюкова, 22, т. 2801220, Ленинский пр., 20, т. 2410743

Пациент: **А** Год р.: 1988 Пол: **Ж** Код: 27.02.23 - 8053
Комментарий: *ваг*

Отделение микробиологических исследований	
ИССЛЕДОВАНИЕ	РЕЗУЛЬТАТ
БАК иссл-е на микробиоценоз	
Место взятия биоматериала	<i>влагалище</i>
ЛАКТОБАЦИЛЛЫ, количество	10^4-10^5 КОЕ
Энтеробактерии, вид	<i>не обнаружено</i>
---, количество	<i>0</i> КОЕ
Стафилококки, вид	<i>не обнаружено</i>
---, количество	<i>0</i> КОЕ
Стрептококки, вид	<i>не обнаружено</i>
---, количество	<i>0</i> КОЕ
Энтерококки, вид	<i>не обнаружено</i>
---, количество	<i>0</i> КОЕ
Неферментирующие м/о, вид	<i>не обнаружено</i>
---, к-во	<i>0</i> КОЕ
Коринебактерии, вид	<i>не обнаружено</i>
---, количество	<i>0</i> КОЕ
ГРИБЫ, вид	<i>не обнаружено</i>
---, количество	<i>0</i> КОЕ
<i>Gardnerella vaginalis</i> , к-во	<i>0</i> КОЕ
<i>Naotrophilus influenzae</i> , к-во	<i>0</i> КОЕ
МАЗОК по Граму - Эпителий	<i>плоский, поверхностного слоя.</i>
Лейкоциты	<i>0-1</i> в п/зр
Эритроциты	<i>не обнаружены</i>
Микрофлора	<i>Морфотипы лактобактерий - умеренное количество.</i>
Гонококки	<i>не обнаружены</i>
Дрожжеподобные грибы	<i>не обнаружены</i>
Трихомонады	<i>не обнаружены</i>
Заключение	<i>Выделенная бактериальная флора - вариант нормы.</i>

Дата: **27.02.23**
Общество с ограниченной ответственностью
Клиника «Диагностика Плюс»
г. Воронеж, ул. 25 Января, 72
для медицинских документов

Врач: *[Подпись]*
03 MAR 2023
ГИНЕКОЛОГ
Маслов И.И.
Удостоверение
Удостоверение
А.И.